Cas clinique

- Femme de 58 ans
- Adressée aux urgences pour l'installation brutale d'une hémiparésie droite dans un contexte de vertiges, de bradypsychie, de troubles mnésiques modérés et de lenteur d'idéation
- Examen neurologique et somatiques normaux
- Pas d'anomalie pouvant faire évoquer une maladie de système
- IRM

Cas clinique

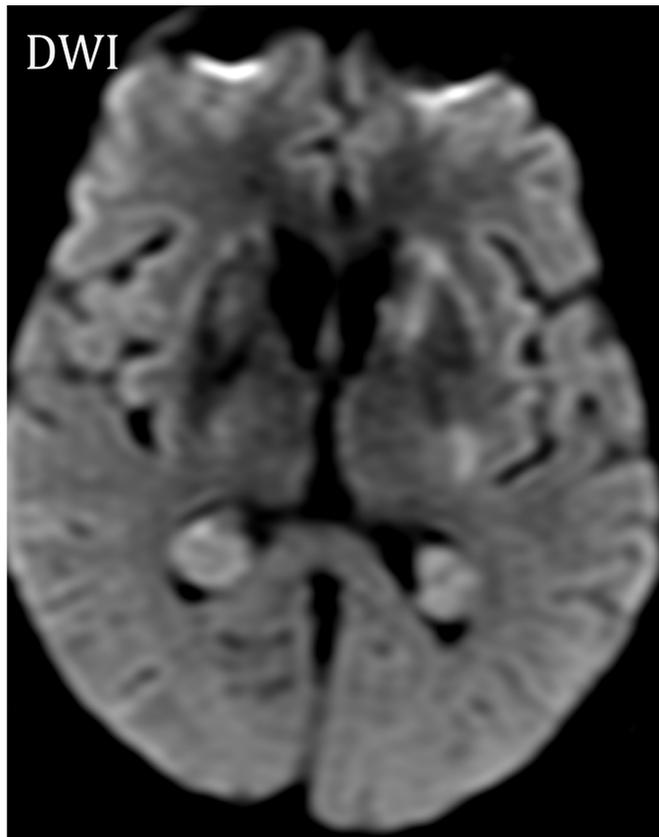

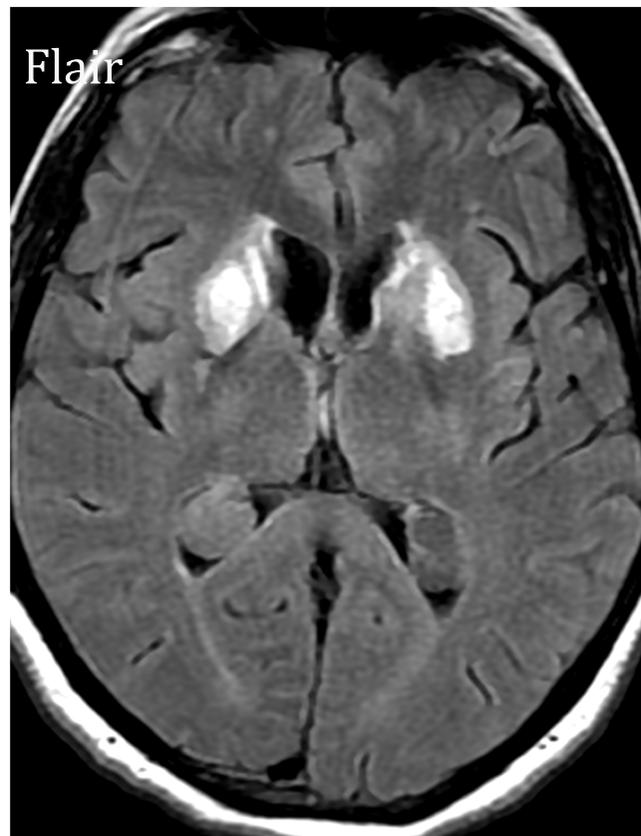

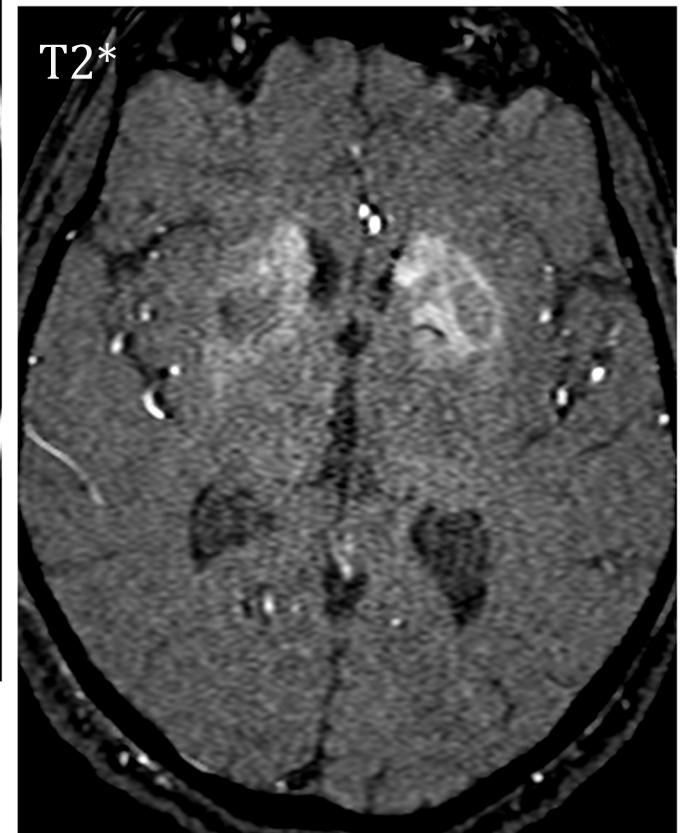

IRM

Cas clinique

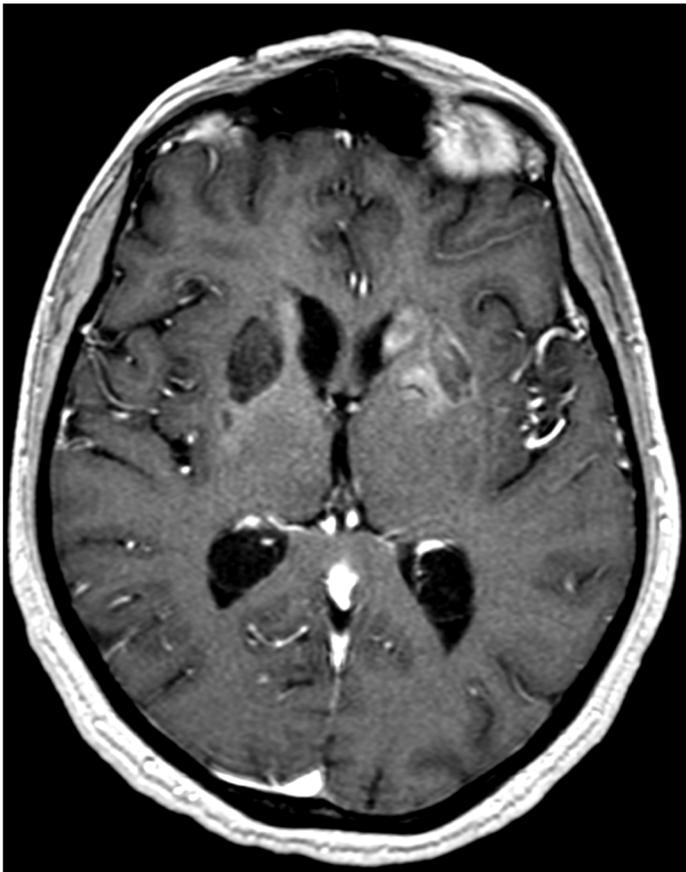

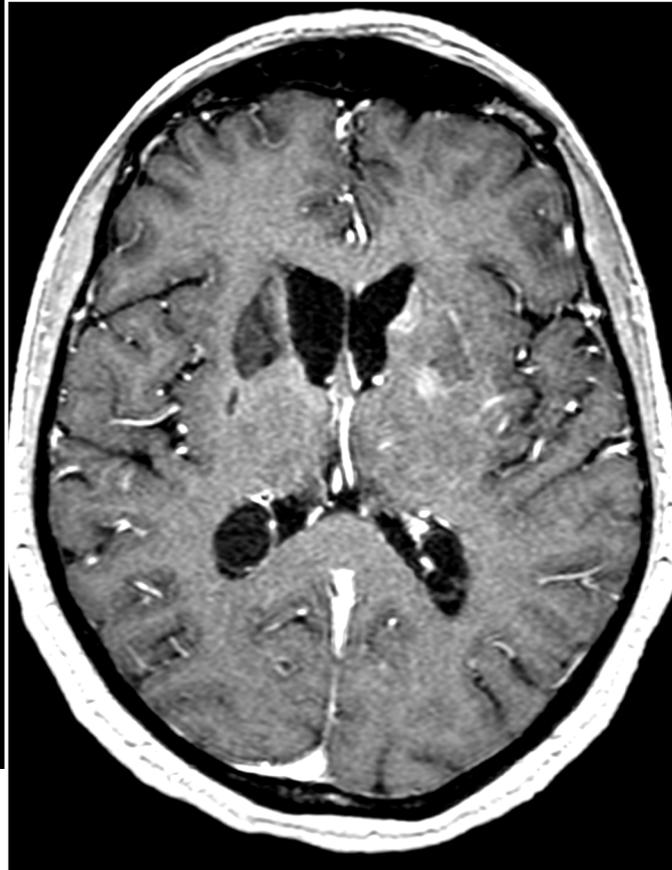

2*



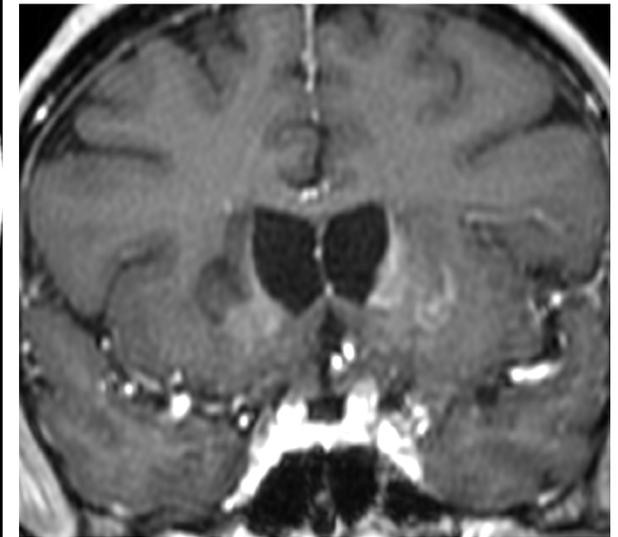

IRM T1 Post Gado

Cas clinique



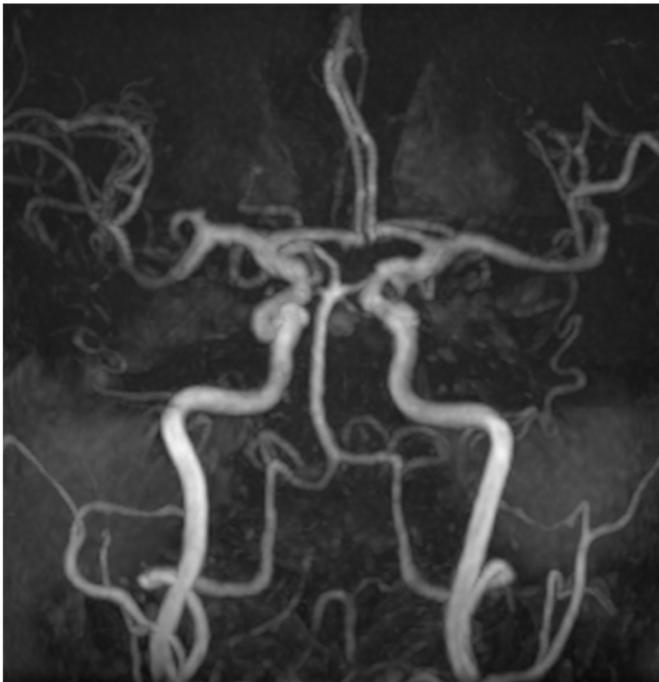

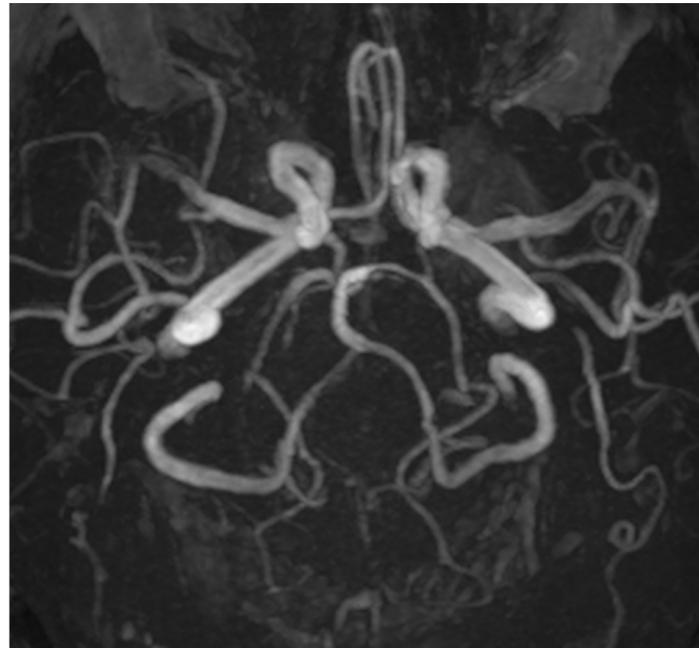

IRM TOF 3D



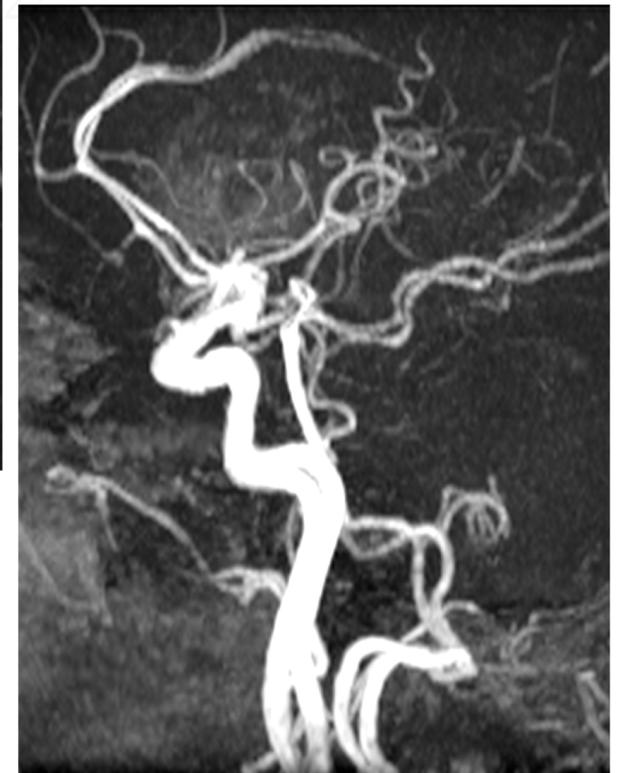

Quel(s) diagnostic(s) évoquez-vous ?

Un examen peut vous donner la clé du diagnostic

Lequel ?